

Dolografie in der Zahnmedizin

Mit der Dolografie® als „visuellem Kommunikationsinstrument“ bietet sich im Rahmen der Schmerzanamnese ein zeitökonomisches Verfahren an, das dazu beiträgt, den „diagnostischen Ertrag“ bei Patienten zu verbessern, indem beispielsweise zuvor nicht geäußerte klinisch relevante Informationen gewonnen werden. Die dolografische Methode kann damit als ein weiterer Baustein für eine gelingende Arzt-Patient-Beziehung dienen.

Einleitung

Die Diagnostik orofazialer Schmerzen jenseits des „banalen Zahnwehs“ bereitet in der zahnärztlichen Praxis häufig Schwierigkeiten. Unabhängig von der Frage, ob die Schmerzen nozizeptiver, noziplastischer oder neuropathischer Natur sind: Den Aussagen der Patienten über die Merkmale „ihrer“ Schmerzen kommt bei der Befunderhebung in der Regel die größte Bedeutung zu. Dies steht in deutlichem Gegensatz zur Diagnostik einer dem Patienten nicht bekannten Karies oder Parodontopathie, weshalb in diesen Fällen die (deskriptive) klinische und bildgebende Untersuchung dominiert.

Die Sinnes- und Gefühlsempfindung Schmerz kann authentisch nur von der davon betroffenen Person beschrieben werden. Es handelt sich um eine Askription, d. h. um eine (nicht falsifizierbare) Äußerung aus der Erste-Person-Perspektive (Selbstzuschreibung)¹. Dies ist vergleichbar mit anderen Beschwerden, wie Tinnitus oder Riech- und Geschmackstörungen. Demgegenüber kann etwa eine eingeschränkte Kieferöffnung „von außen“, also aus einer Dritte-Person-Perspektive (zum Beispiel durch klinische Untersucher), festgestellt (verifiziert) werden (Fremdschreibung in der Berichtsperspektive)¹. Eine lege artis durchgeführte Schmerzdiagnostik stellt also die Selbstbeschreibung und -einschätzung des Patienten in den Mittelpunkt. Dies geschieht üblicherweise durch direkte Befragung, häufig unterstützt durch den Einsatz standardisierter Schmerzfragebögen. Mit ihrer Hilfe wird vor allem bei persistierenden Schmerzen neben dem somatischen Bereich (Schmerzlokalisation,

-intensität, -qualität, -dauer, etc.) der schmerzassoziierte affektiv-emotionale (z. B. depressive Verstimmung) und psychosoziale Bereich (z. B. Einschränkung bei der Verrichtung von Alltagstätigkeiten) mittels valider Erhebungsbögen erfasst.

Kommunikative Fähigkeiten auf beiden Seiten sind daher eine Voraussetzung für ein gutes Gelingen. Der Erfahrung und – mit zunehmender Berufspraxis – der Intuition des Behandlers obliegt es, aus den Schmerzschilderungen und Befunden die richtigen Schlüsse zu ziehen und den Patienten die passenden diagnostischen Entitäten aus einem etablierten Klassifikationssystem der Krankheiten (z. B. ICD-10-GM²) bzw. Schmerzen (z. B. ICOP³) zuzuordnen.

Dolografie

Zur Unterstützung der Verbalisierung von Schmerzen im Rahmen der Diagnostik kam im Jahre 2016 ein an der Hochschule der Künste in Bern entwickelter und am Berner Inselspital erprobter Satz mit 34 Bildkarten in den Handel (Dolografie®). Die nonfigurativ und abstrakt gestalteten Bilder eröffnen breite Assoziationsfelder. Patienten werden im Rahmen der Schmerzanamnese gebeten, diejenigen Bildkarten auszuwählen, die ihre Schmerzempfindung visuell am besten ausdrücken.

In einer Studie in der Klinik für Oral Health & Medicine des Universitären Zentrums für Zahnmedizin Basel wurde bei 143 Patienten mit orofazialen Schmerzen die Brauchbarkeit dieser Methode überprüft⁴. Durchschnittlich benötigten die Patienten drei bis vier Karten, um ihre Schmerzen zu verbalisieren. Es zeigten sich bestimmte Kartenpräfe-

renzen; am häufigsten wurde die Karte 02 gewählt¹ (siehe Fälle 3, 6 und 9). Es zeigte sich, dass der Dolografie® ein diagnostischer Mehrwert zukommt. Dies äußerte sich darin, dass Patienten in der Schmerzanamnese entweder zuvor berichtete Schmerzbeschreibungen verdeutlichten oder bislang nicht erwähnte neue Aspekte erstmals erwähnten, wodurch sich zum Beispiel eine im vorangegangenen Gespräch nicht zum Ausdruck gekommene Differenzierung der schmerzhaften Beschwerden ergab.

Beispiele

Die folgenden zehn klinischen Fälle verdeutlichen den Einsatz der Dolografie® bei Patienten mit orofazialen Schmerzen. Die Beispiele verdeutlichen unter anderem, dass die Zahl der gewählten Karten individuell variiert, dass eine bestimmte Karte verschiedene Beschreibungen zulässt und dass manchmal mehrere Karten zusammengefasst werden, um einen Sachverhalt zu erläutern.

Fall 1 Aktuelle Beschwerden

Fall 1

Bild 21 – Ein Schmerz, nicht punktuell, den man nicht fassen kann, ein Schmerz, der stresst

Fortbildung

- Phasenweise Verspannung der Kiefer, besonders morgens, abends und nachts, manchmal begleitet von Schmerzen.
 - durchschnittliche Schmerzintensität: 3–4/10
 - Schmerzqualität: dumpf
 - Schmerzdauer: ca. ½ Stunde

Fall 2

Aktuelle Beschwerden

- Seit ca. einem Jahr vorhandene rechtsseitige Dauerschmerzen im Kopfbereich (dorsal des M. temporalis).
 - durchschnittliche Schmerzintensität: 6/10
 - Schmerzqualität: dumpf, pochend
 - Schmerzen sind abends besonders stark ausgeprägt

Fall 3

Aktuelle Beschwerden

- Seit ca. 4 Jahren (langsame Entwicklung; konstant seit rund eineinhalb Jahren) klinisch relevante Einschränkung der Kieferöffnung mit beidseitigen, bei Kieferöffnung zunehmenden persistierenden Schmerzen der Massetermuskeln.
 - durchschnittliche Schmerzintensität: 5–6/10; bei weiter Kieferöffnung 8/10
 - Schmerzqualität: drückend, pochend, hämmernd
 - Verlauf an einem typischen Tag: gleich ausgeprägt

Fall 2



Bild 11
Diffuser Schmerz, lokalisiert im Zentrum und diffus ausstrahlend; unbekannte Ursache

Fall 4

Aktuelle Beschwerden

- Täglich Schmerzen im rechten Kiefergelenk; druckdolenter rechter Massetermuskel.

- durchschnittliche Schmerzintensität: 7/10
- Schmerzqualität: stechend, drückend
- Beschwerdeverstärkung durch emotionalen Stress

Fall 3

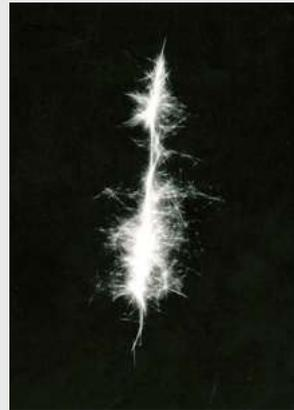

Bild 02
Ich verspüre den Schmerz in einer Linie



Bild 05 – Das Schmerzzentrum beidseits

Fall 4

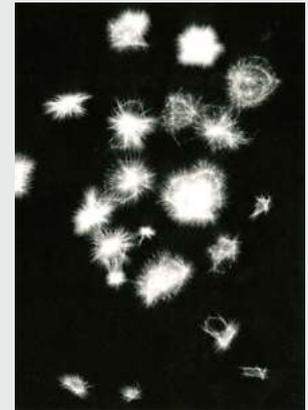

Bild 17
Stechen

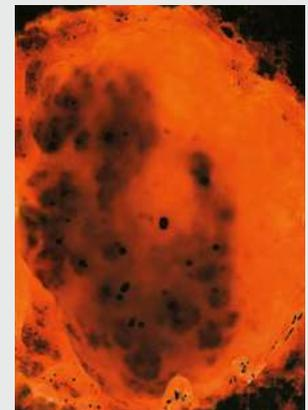

Bild 04
Gefühl einer leichten Schwellung

Fall 5



Bild 05
Von einem Punkt ausgehend



Bild 08
Ziehender Schmerz



Bild 34
Unbestimmt, nicht ganz klar

Fall 5

Aktuelle Beschwerden

- Phasenweise (zwischen 40–60 Minuten und einigen Stunden; maximal bisher: 7 Stunden) deutlich reduzierte und schmerzhaft Kieferöffnung, anschließend schmerzfremde normale Unterkieferbeweglichkeit.
 - Schmerzlokalisierung: Schläfen/Kiefergelenke
 - durchschnittliche Schmerzintensität: 5/10
 - Schmerzqualität: ziehend, stechend

Fall 6

Aktuelle Beschwerden

- Schmerzen im Bereich beider Kieferwinkel (Ansatz der Mm. masseteres).
 - durchschnittliche Schmerzintensität: 1/10

- Schmerzqualität: stechend, wellenförmig
- Schmerzdauer: 1 bis 2 Stunden

Fall 7

Aktuelle Beschwerden

- Schmerzhaft Verspannungen im Bereich des rechten Kiefergelenks und Massetermuskels, z. B. beim Sitzen bzw. am Computer.
 - durchschnittliche Schmerzintensität: 4–5/10
 - Schmerzqualität: ziehend, drückend, ausstrahlend, entnervend
 - Schmerzausstrahlung: rechte Schläfe, rechtes Auge (wechselnd flächig oder punktuell)

Fall 8

Aktuelle Beschwerden

- Schmerzen im Bereich des linken Kiefergelenks sowie im und hinter dem linken Ohr und im Kopfbereich.
 - durchschnittliche Schmerzintensität: 7/10 nach dem morgendlichen

Fall 6

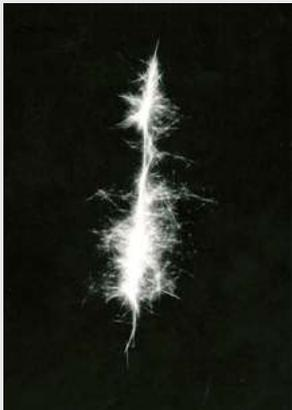

Bild 02

Spitzer, stechender Schmerz, relativ lokalisiert, geht von einem Punkt aus

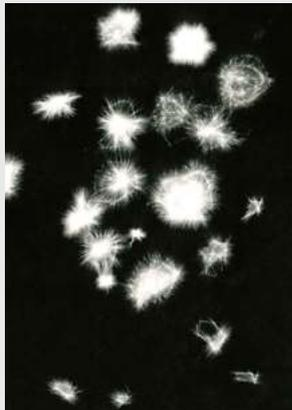

Bild 17

Der Schmerz ist mal mehr, mal weniger



Bild 33

Mit dem erwache ich am Morgen und manchmal in der Nacht. Pulsierender Schmerz.

Fall 7

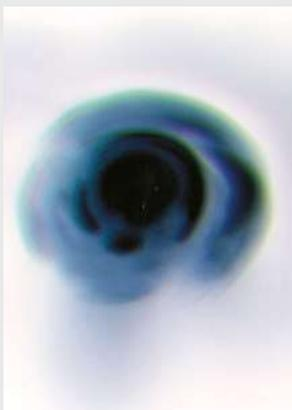

Bild 18

Flächiges Muster, mal so, mal so, jeden Tag anders



Bild 11

Der punktuelle Schmerz



Fall 8



Bild 12



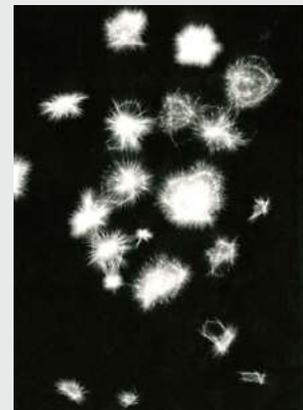

Bild 17

Mit dem erwache ich am Morgen und manchmal in der Nacht. Pulsierender Schmerz.

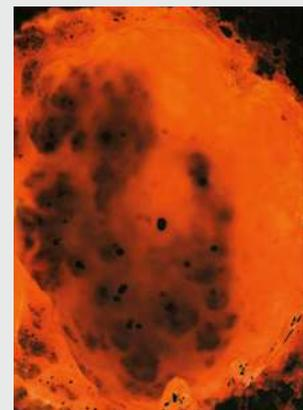

Bild 04

Heißer Kopf

Fortbildung

Fall 9

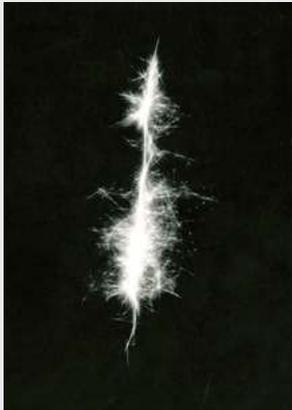

Bild 02
Einschießender Schmerz beim Wassertrinken

Bild 01
Beim Essen, drückender Schmerz, wie Feuer



Bild 08
Beim Schmerzrückgang

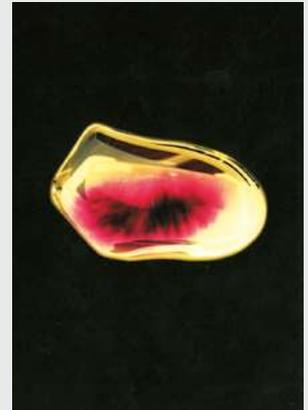

Bild 07
Beim Schmerzrückgang

Erwachen, im Laufe des Morgens sinkt die Schmerzintensität für die Dauer des restlichen Tages auf 3/10
– Schmerzqualität: pulsierend
– Beschwerdeverlauf an einem typischen Tag: gegen Morgen starke Schmerzen (Erwachen mit Schmerzen) im Kiefergelenk und Kopf; „gegen Abend kommt der heiße Kopf“

Fall 9

Aktuelle Beschwerden

- Schmerzen beim Essen und Trinken (temperaturunabhängig) beidseits im Bereich der unteren Molaren.
– durchschnittliche Schmerzintensität: 7–10/10

- Schmerzqualität: stechend, schneidend
- Schmerzdauer: ca. 5 Minuten

Fall 10

Aktuelle Beschwerden

- Unterkieferbewegungsabhängige Schmerzen im Bereich des rechten Masseters und Kiefergelenks.
– durchschnittliche Schmerzintensität: 0–1/10, maximal 5/10
– Schmerzqualität: drückend

Weitere Einsatzmöglichkeiten der Dolografie

Die Karten können auch über ihren eigentlichen Einsatz – Schmerzdia-

gnostik – hinaus für nicht-schmerzhafte Beschwerden eingesetzt werden, wie der folgende Fall beispielhaft zeigt.

Fall 11

- Rhythmisches, pulssynchrones Rauschen im rechten Ohr.
– Häufigkeit: konstant vorhanden
– empfundene Lautstärke: zwischen den Tagen wechselnd
– typischer Verlauf am Tag: vor allem beim Einschlafen ausgeprägt; während des Tages weniger stark
– Verlauf seit dem erstmaligen Auftreten: gleichgeblieben
– Verstärkung durch emotionalen Stress

Fall 10



Bild 06
Die Strukturen sind in irgendeiner Form verändert und dadurch entsteht der Schmerz

Bild 24



Bild 26



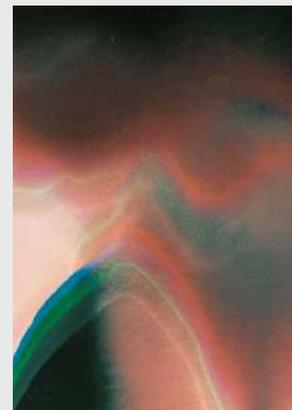

Bild 09
Druck in der rechten Wange am Muskel

Bild 19
Es ist nicht so, wie es sein soll, da ist irgendetwas explodiert

Fall 11

Bild 01
So stelle ich mir das Rauschen
im Ohrinnern vor



Bild 08
Das Rauschen

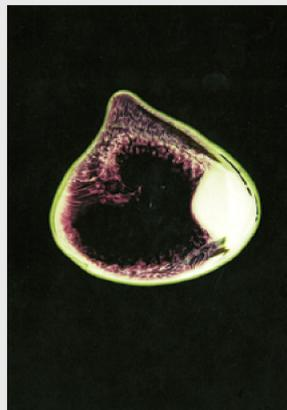

Bild 10

Dies ist das Rauschen im Ohr

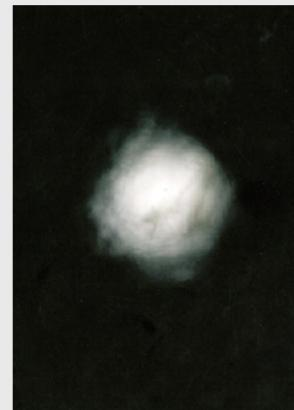

Bild 14

Fazit

Die Dolografie® wird in unserer Abteilung seit 2017 im Rahmen der Diagnostik von Patienten mit persistierenden orofazialen Schmerzen, aber auch bei nichtschmerzhaften sensorischen Beschwerden eingesetzt und

stellt eine wertvolle diagnostische Quelle dar.

*Prof. Dr. med. dent. Jens Christoph Türp,
MSc, M.A.
Abteilung Myoarthropathien/
Orofazialer Schmerz
Klinik für Oral Health & Medicine*

*Universitäres Zentrum für Zahnmedizin
Basel (UZB)
Mattenstraße 40
CH-4058 Basel
E-Mail: jens.tuerp@unibas.ch*

Literaturverzeichnis unter
www.zahnaerzte-in-sachsen.de

Wir trauern um unsere Kollegen

Dr. med.

Dorothe Beckert

(Dresden)

geb. 14.07.1945 gest. 04.11.2021

Dr. med.

Helmut Richter

(Görlitz)

geb. 30.08.1943 gest. 22.11.2021

Dipl.-Stom.

Renate Zabel

(Johanngeorgenstadt)

geb. 08.03.1951 gest. 29.11.2021

Helga Kirsch

(Leipzig)

geb. 18.12.1938 gest. 07.12.2021

Dipl.-Med.

Ursula Möller

(Leipzig)

geb. 28.06.1946 gest. 14.12.2021

Dipl.-Stom.

Hermann Georgi

(Schönheide)

geb. 24.03.1957 gest. 14.12.2021

Dipl.-Med.

Manfred Schwalm

(Chemnitz)

geb. 25.12.1942 gest. 22.12.2021

SR Dr. med. dent.

Erika Thiele

(Dresden)

geb. 23.02.1940 gest. 28.12.2021

Wir werden ihnen
ein ehrendes Andenken
bewahren.

